

ΔΕΡΜΑΤΟΛΟΓΙΑ

ΝΥΧΙΑ

Ονυχαία Πλάκα

Κεντρική
Παραonyχίδα

Πλευρική
Παραonyχίδα

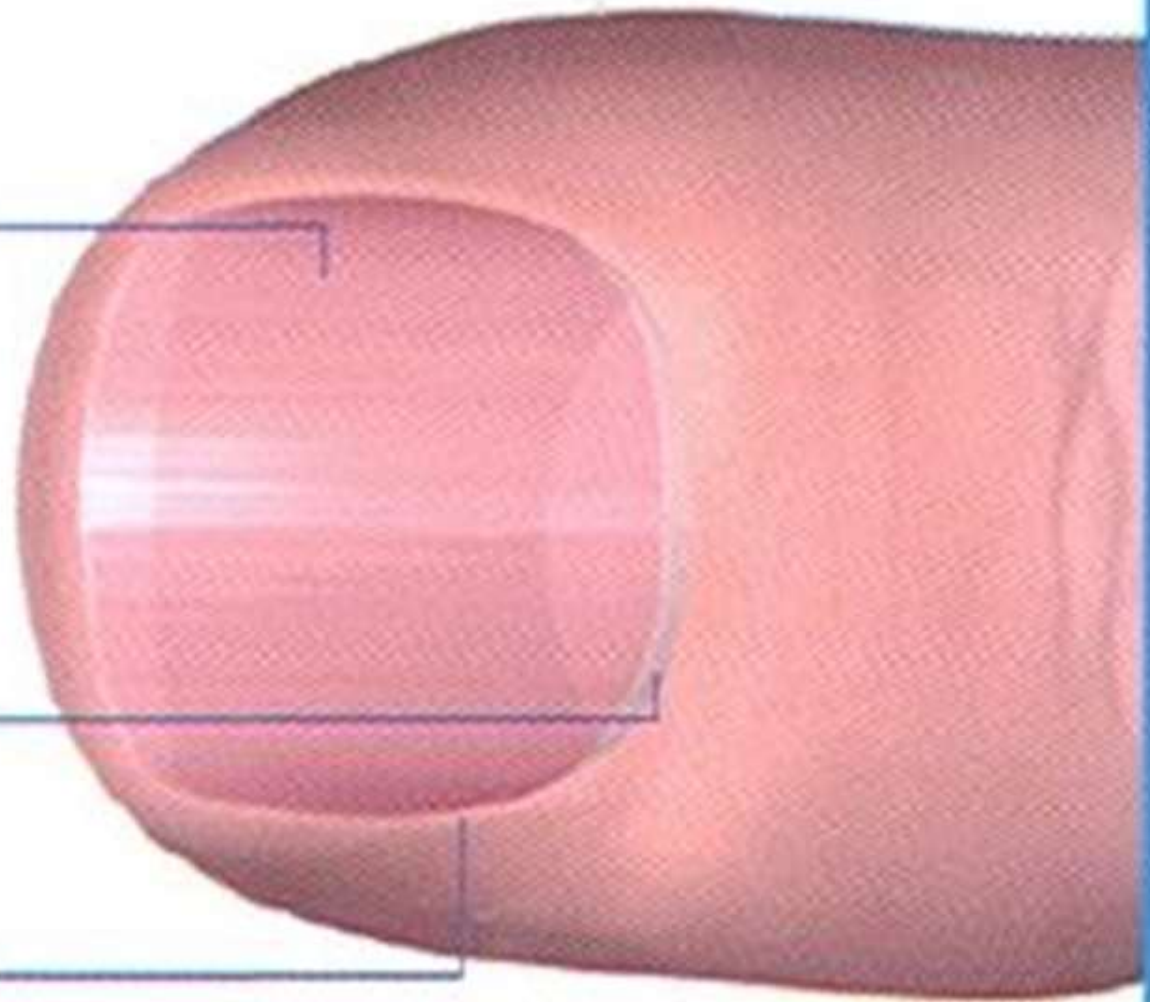

Ονυχοαία Πλάκα

Υπονύχιο

Κοίτη Νυχιού

Μήτρα Νυχιού



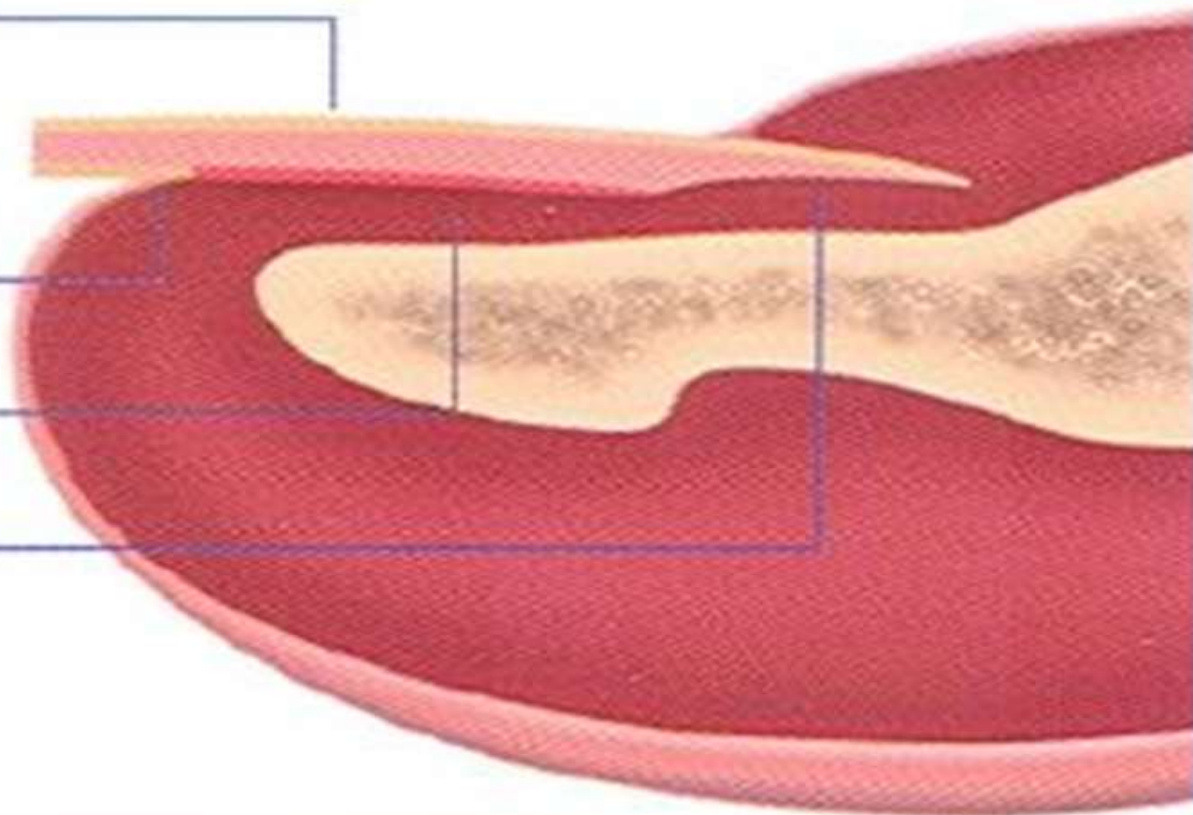

Όνυχες

- Κυρτές κερατίνες πλάκες.
- Καλύπτουν τη ραχιαία επιφάνεια του τελευταίου τμήματος των δακτύλων.
- Το χρώμα τους είναι υπόλευκο ή ελαφρώς ρόδινο (οφείλεται στις αγκύλες των αγγείων του χορίου, που βρίσκονται κάτω από τη μήτρα του νυχιού).

Όνυχες

Κάθε νύχι αποτελείται από:

- Ρίζα
- Σώμα
- Το ελεύθερο χείλος
- Η ρίζα του νυχιού εισέρχεται σε μια πτυχή του δέρματος που λέγεται **ονυχαία αύλακα**
- Από την ονυχαία αύλακα φέρεται προς τα έξω και καλύπτει λίγο το νύχι μια λεπτή δερματική πτυχή το **παρωνύχιο**

Όνυχες

- Η πίσω και οι πλάγιες άκρες του εισχωρούν στην **αύλακα** του νυχιού, η μέση περιοχή της οποίας ονομάζεται **μήτρα του νυχιού**
- Επιφανειακά καλύπτεται από μία πτυχή δέρματος → το **παρωνύχιο**, του οποίου το χείλος καλύπτει το νύχι σαν λεπτός κεράτινος υμένας, το **επωνύχιο**.

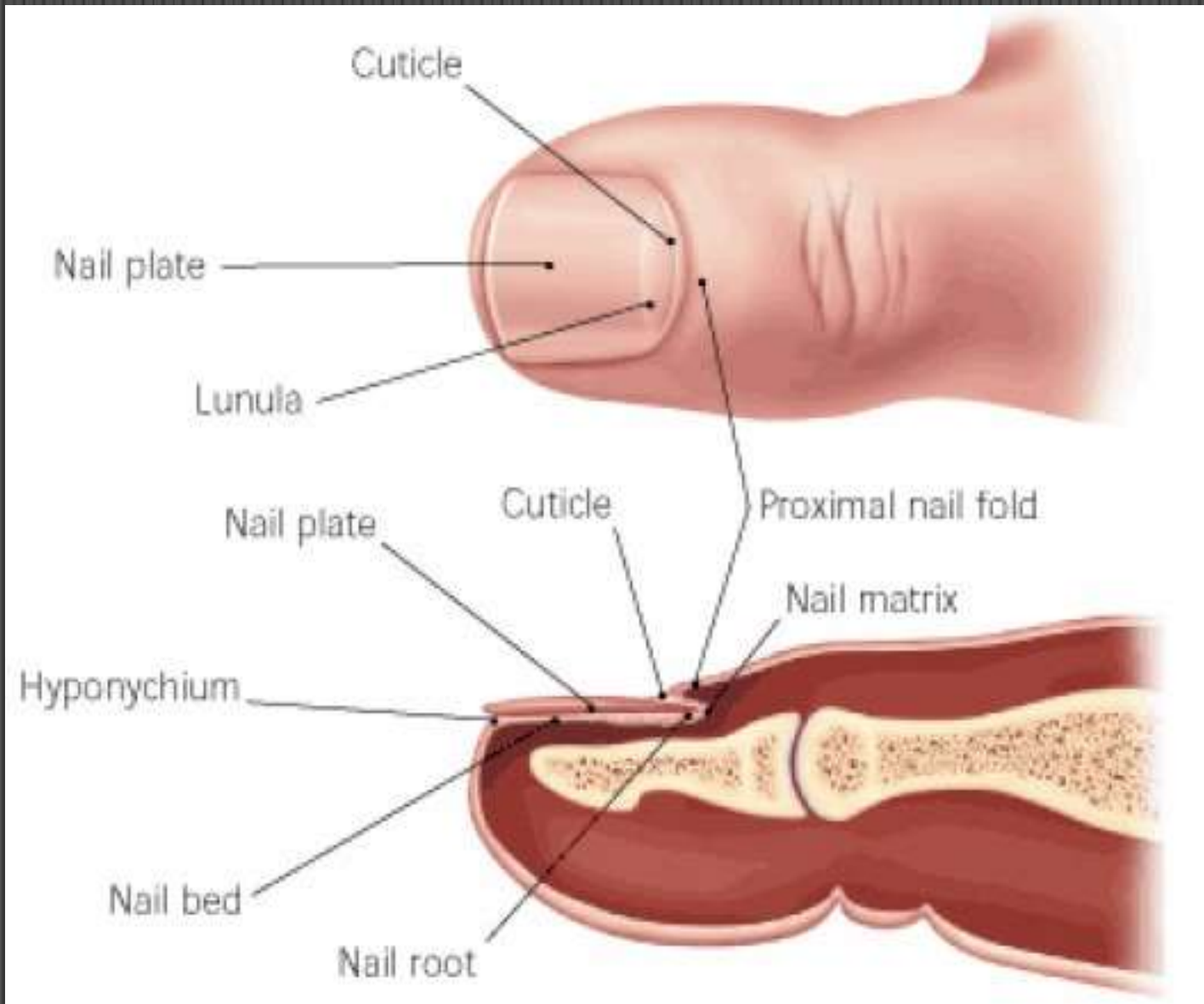

Όνυχες

Μέρη του νυχιού :

- Η **ρίζα**. Η λεπτότερη και μαλακότερη μοίρα του παρωνυχίου. Κάτω από αυτή υπάρχει η μήτρα του νυχιού, απ' όπου αναγεννάται και αυξάνεται το νύχι. Αν από τραυματισμό καταστραφεί αυτό το τμήμα, είναι αδύνατη η ανάπτυξη του νυχιού.

ΑΝΑΤΟΜΙΑ ΤΟΥ ΝΥΧΙΟΥ



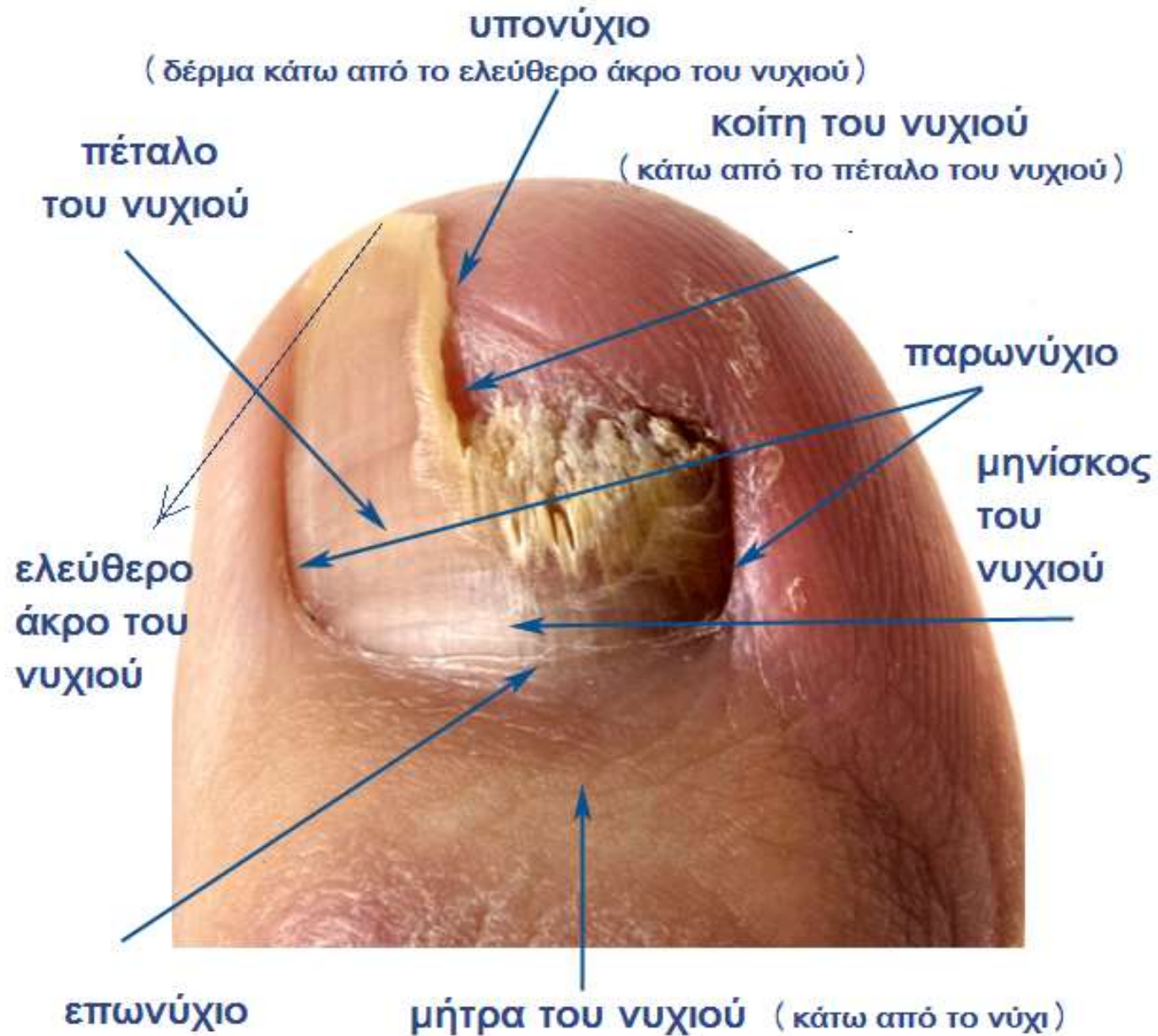

Όνυχες

- Το **σώμα**. Έχει μήκος 1,5 εκ., ρόδινο χρώμα (λόγω των αγγείων της κοίτης) και ραβδώσεις στην επιφάνεια. Στον αντίχειρα ή και σε άλλα δάκτυλα παρατηρείται μια λευκή μηνοειδής προεξοχή της ρίζας από το παρωνύχιο → **μηνίσκος ή ανατολή του νυχιού**



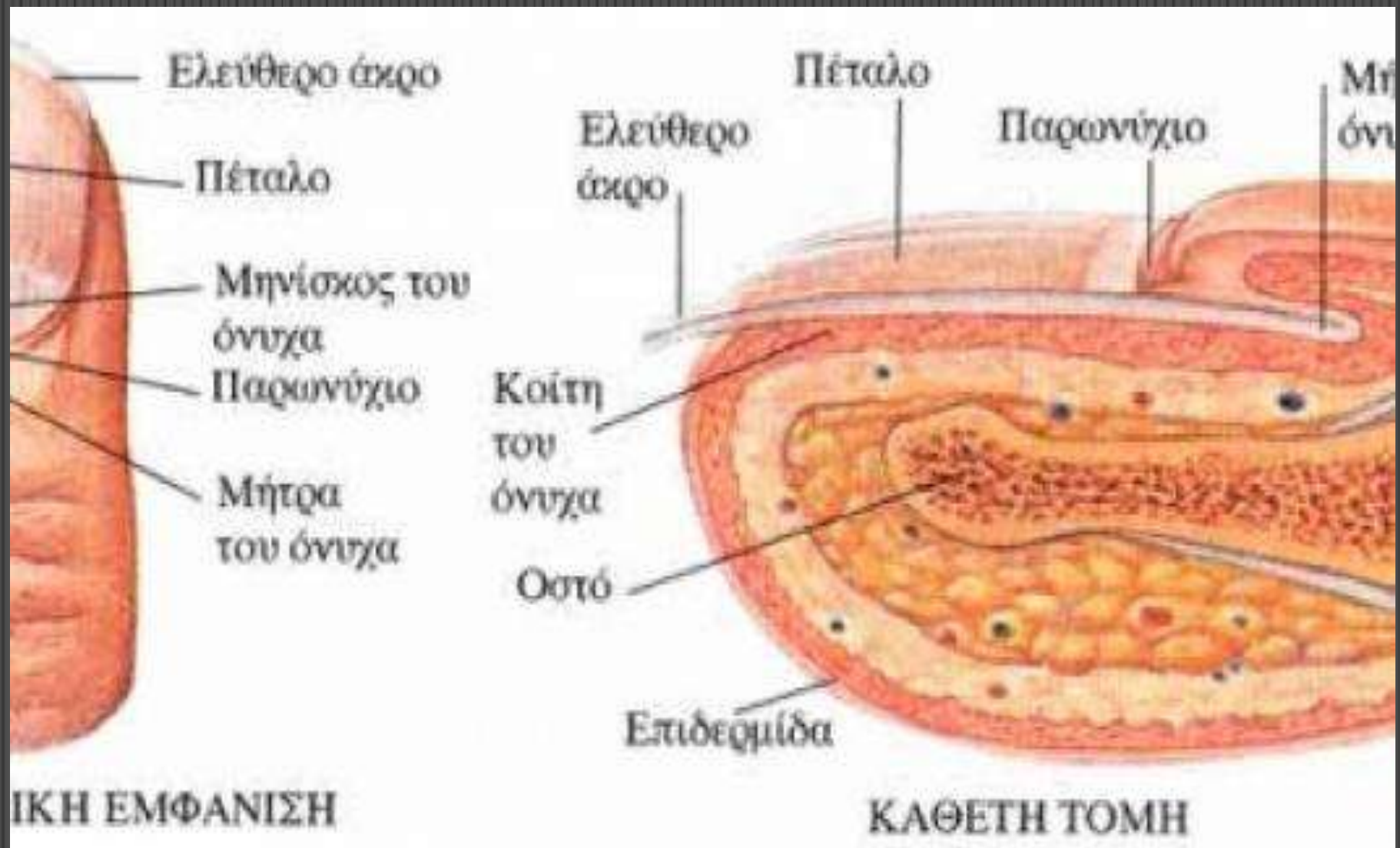

Όνυχες

- Την **κορυφή**. Το ελεύθερο άκρο του νυχιού. Το τμήμα που εξέχει όταν μεγαλώσει, από το υπονύχιο. Το υπονύχιο είναι παχυμένη κεράτινη στιβάδα του δέρματος.

Όνυχες

Σε κάθε νύχι διακρίνουμε 2 επιφάνειες :

1. Την **κοίλη**. Συμφύεται με το δέρμα και λέγεται **κοίλη**.
2. Την κυρτή επιφάνεια
 - Το νύχι περιβάλλεται από βαθιά αύλακα → **ονυχιαία αύλακα**.
 - Μόνο η μπροστινή μοίρα του νυχιού είναι ελεύθερη.